



EVOLUCIÓN

NOMBRE Y APELLIDO: BEATRIZ
ACCIARES!

N° HISTORIA CLÍNICA: 460.161

D.N.I.: 4.377.571

FECHA: 01/11/2023

OBRA SOCIAL: INSSJYP,

N° AFILIADO:

10:20 H CIRUGÍA

PACIENTE FEMENINA DE 84 AÑOS DE EDAD INGRESA EN FORMA PROGRAMADA PARA ESCARECTOMÍA POR ESCARA EN PANTORRILLA IZQUIERDA GRADO IV. AL EXAMEN FÍSICO PACIENTE LÚCIDA, VIGIL, DESORIENTADA EN TIEMPO Y ESPACIO SIN SIGNOS DE FOCO NEUROLÓGICO. BUENA FUNCIÓN CARDIO RESPIRATORIA, EUPNEICA, AFEBRIL. SIGNOS VITALES DENTRO DE RANGOS FISIOLÓGICOS NORMALES. HEMODINÁMICAMENTE ESTABLE. INGRESA A QUIRÓFANO.

PABLO D. RUNGE
ESP. CIRUGÍA GENERAL
MN 134.672 MP 452.162

11:00 H CIRUGÍA

PROCEDIMIENTO BIEN TOLERADO. ADJUNTO PROTOCOLO QUIRÚRGICO. INDICO PAUTAS DE ALARMA Y MEDIDAS HIGIÉNICO DIETÉTICAS. CONTINÚA TRATAMIENTO ANTIBIÓTICO. SOLICITO CONSULTA INFECTOLÓGICA, AMBULATORIA. ALTA HOSPITALARIA. CONTROL AMBULATORIO POR CONSULTORIOS EXTERNOS EL VIERNES 10/11/2023.

PABLO D. RUNGE
ESP. CIRUGÍA GENERAL
MN 134.672 MP 452.162

Claudio G. Rose
M. P. 64040
Director
Hospital Dr. J. C. Aramburu

HOSPITAL MUNICIPAL J. C. ARAMBURU - PEHUAJÓ - BUENOS AIRES - ARGENTINA



PROTOCOLO QUIRÚRGICO

NOMBRE Y APELLIDO: BEATRIZ ACCIARES

FECHA: 01/11/2023

N° HISTORIA CLÍNICA: 460.161

OBRA SOCIAL: INSSJP

D.N.I.: 4.377.571

N° AFILIADO:

DIAGNÓSTICO PREOPERATORIO: ESCARA GRADO IV DE MIEMBRO INFERIOR IZQUIERDO

CIRUGÍA REALIZADA: ESCARECTOMÍA + TOILETTE QUIRÚRGICO

DIAGNÓSTICO POSTOPERATORIO: IDEM

CÓDIGO NOMENCLADOR:

CIRUJANO/A: RUNGE, PABLO NICOLÁS

INSTRUMENTADORA:

1° AYUDANTE:

ENFERMERA: GÓMEZ VICTORIA

2° AYUDANTE:

TIPO DE ANESTESIA: LOCAL

ANESTESISTA:

TÉCNICO:

PROCEDIMIENTO:

HORA DE INICIO: 10:45 Hs

PACIENTE EN POSICIÓN DECÚBITO DORSAL. ANTISEPSIA CON IODOPOVIDONA Y COLOCACIÓN DE CAMPOS OPERATORIOS ESTÉRILES. ANESTESIA LOCAL CON LIDOCAÍNA AL 2% CON EPINEFRINA. RESECCIÓN DE PLACA DE TEGUMENTO NECRÓTICO. TOILETTE DE FIBRINA. CURA PLANA CON PLATSUL A. PROCEDIMIENTO BIEN TOLERADO.

HORA DE FIN: 10:55 Hs

PABLO N. RUNGE
ESP. CIRUGÍA GENERAL
MN 134.672 MP 452.162

FIRMA Y SELLO DE MÉDICO

Claudio G. Roselle
M. P. 64040
Director
Hospital Dr. J. C. Aramburu

HOSPITAL MUNICIPAL J. C. ARAMBURU - PEHUJÓ - BUENOS AIRES - ARGENTINA



Hospital "Dr. Juan Carlos Aramburu"
Pehuajó



EVOLUCION

Apellido y Nombres : ACC. ARES, BEATRIZ

Fecha : 9-9-23 H. Clínica N° : 460161

Paciente tratado por depresión del estado
fúnebre -

Sin alteraciones al examen físico.
Se continúa a prescribir plan de ayuda
con la familia

Maria Teresa Negreira
Médica
M.N. 84841 - M.P. 110718

10-9-23

Paciente depresivo aceptando por
sus hijos - Loba S/P -
alta y control por c. ext.

Maria Teresa Negreira
Médica
M.N. 84841 - M.P. 110718

Dr. Claudio G. Roselli
M. P. 64040
Director
Hospital Dr. J.C. Aramburu



RESUMEN DE HISTORIA CLINICA

NOMBRE Y APELLIDO: BEATRIZ ACCIARESI

FECHA: 24/08/2023 **Nº DE HISTORIA CLÍNICA:** 460.161

INSSJYP - 150113767807/00

PACIENTE FEMENINA DE 84 AÑOS DE EDAD CON

ANTECEDENTES MÉDICOS:

- HTA (ENALPRIL + BISOPROLOL)
- ESPASMO VESICAL (OXIBUTINA)
- DEMENCIA SENIL (EN PLAN DE EVALUACIÓN NEUROLÓGICA)
- HIPOTIROIDISMO (TETRAYODOTIRONINA)

ANTECEDENTES QUIRÚRGICOS:

- TRATAMIENTO QUIRÚRGICO DEL DIVERTÍCULO DE ZENKER

INGRESA AL HOSPITAL EL DÍA 16/08/2023 POR CUADRO DE ASTENIA, ADINAMIA, DETERIORO DEL SENSORIO, ANOREXIA, NÁUSEAS, EN CONTEXTO DE POSTQUIRÚRGICO ALEJADO DE TRATAMIENTO QUIRÚRGICO DEL DIVERTÍCULO DE ZENKER.

SE REALIZA ESTUDIO INTEGRAL DE LA PACIENTE. SE ADJUNTA INFORME TOMOGRÁFICO Y CONTROL DE LABORATORIO. SE DESCARTA PATOLOGÍA ORGÁNICA.

PACIENTE CON DIAGNOSTICO DE DETERIORO COGNITIVO PROGRESIVO POR DEMENCIA SENIL A EVALUAR AMBULATORIAMENTE POR NEURÓLOGÍA.

PRESENTA BUEN ESTADO GENERAL SIN LESIONES DE PIEL Y PARTES BLANDAS POR DECÚBITO. Sonda NASOGÁSTRICA PARA ALIMENTACIÓN COMPLEMENTARIA CON OSMOLITE.

ACTUALMENTE EN CONDICIONES DE EXTERNACIÓN. SE SUGIERE ACOMPAÑAMIENTO PERMANENTE, MEDIDAS DE CONFORT Y ASISTENCIA KINESIOMOTORA DIARIA. SIN REQUERIMIENTO DE OXÍGENO.

Claudio G. Roselli
M. 64650
Director
Hospital Dr. J.C. Aramburu

HOSPITAL MUNICIPAL J. C. ARAMBURU – PEHUAJÓ – BUENOS AIRES – ARGENTINA



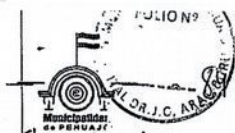

DIAGNOSTICOS: ANEMIA NORMOCRÓMICA MACROCÍTICA + DETERIORO COGNITIVO PROGRESIVO + HTA LÁBIL + HIPOTIROIDISMO

MEDICACIÓN HABITUAL:

OMEPRAZOL 40 MG (30 MIN ANTES DEL DESAYUNO)

LEVOTIROXINA 37.5 MCG (MAÑANA)

ENALAPRIL 5 MG (MAÑANA) + 5 MG (NOCHE)

BISOPROLOL 2.5 MG (MAÑANA)

OXIBUTININA 5 MG (MAÑANA) + 5 MG (TARDE)

ALPRAZOLAM 1 GR (POR LA NOCHE 22 HS)

NOTA: SE SUGIERE CONTROL Y SEGUIMIENTO DE MEDICACIÓN CON MÉDICO DE CABECERA POR OBRA SOCIAL

SALUDO ATTE.

PABLO N. RUNGE

MEDICO ESP. EN CIRUGIA GENERAL

MN 134672 MP 452162

Claudio G. Roselli
P. 64040
Director
Hospital Dr. J.C. Aramburú

SOLICITUD DE INTERCONSULTA

APELLIDO Y NOMBRE: <u>ACCIARESI BEATRIZ</u>		Hist. Clínica Nº: <u>460161</u>
SERVICIO: <u>CIRUGIA</u>	SALA: <u>CX</u>	CAMA: <u>7 (primario)</u>
PEDIDO DE CONSULTA A <u>PSIQUIATRIA</u>		
PROCEDIMIENTO O EXAMEN SOLICITADO <u>EVALUACIÓN</u>		
RESUMEN CLÍNICO <u>PACIENTE FEMENINA DE 64 AÑOS DE EDAD CON ANTECEDENTES DE CIRUGIA POR QUISTOS DE PÓLCIP, HITA, TENDIENDO CON INSUFICIENCIA GASTRICA (NO SE TRATA NORMA) INHIBIDA POR QUISTOS POR ASPIRINA, AGITACIÓN E INESTABILIDAD. SE RECOMIENDA PATOLOGÍA ORGÁNICA. SOLICITO EVALUACIÓN POR ESPECIALIDAD PARA QUE PACIENTE PUEDA REANIMAR INCH. ANGSTIA Y RESERVO.</u>		
<u>17.08.2015</u> FECHA	<u>20:12</u> HORA	PABLO N. RUNGE Esp. Cirugía General MN134.672 MP452.162 FIRMA Y SELLO MÉDICO SOLICITANTE

RESULTADO:

Claudio G. Roselli
 M.P. 6405
 Hospital Dr. J.C. Aramburu

FIRMA Y SELLO MÉDICO CONSULTADO



HOSPITAL DR. JUAN CARLOS

ARAMBURU - PEHUAJO

Paciente: Acciaresi Beatriz

Fecha: 17-8- 2023

Médico Solicitante: Runge

Tomografía Computada Multislice de Tórax, Abdomen y Pelvis

Técnica: Se exploró el abdomen y la pelvis por medio de una serie de cortes paralelos de 5 mm.

Informe:

Tórax con signos de atrapamiento aéreo con aumentó del calibre de venas pulmonares.

No se observan otras alteraciones focales ni difusas de la densidad del parénquima pulmonar.

No se observan adenomegalias axilares, mediastinales ni hiliares.

No se observa derrame pleural.

Sonda. naso gástrico

Hígado de forma, tamaño y densidad de corte normal.

Bazo y páncreas de características normales.

Aorta y vena cava inferior de calibre normal.

Ambos riñones de forma, tamaño y topografía habitual. Sin urostasis. Se destaca en polo inferior de riñón izquierdo formación hipodensa de 31 x 27 mm que podría corresponder a quiste renal a complementar con ecografía para confirmar su naturaleza quística.

No se observan adenomegalias retroperitoneales prevertebrales.

No se visualizan alteraciones focales de las estructuras gastro-intestinales.

Vejiga de forma, tamaño y densidad de corte normal.

No hay masas ocupantes de espacio a nivel pelviano.

No se reconocen adenomegalias inguinales, iliacas ni hipogástricas.

Espacio graso para-rectal conservado.

Espondilo artrosis dorso lumbar degenerativa.

Claudio G. Rosello
M. P. 64042
Directo
Hospital Dr. J.C. Aramburu

DR. MARCELO MONICCONI
Médico Radiólogo
M. P. 10890
Hospital Dr. J.C. Aramburu



GUARDIA MÉDICA - SERVICIO DE GUARDIA GENERAL

FECHA 16/8/2023 HORA 15:30 APELLIDO Y NOMBRE: Ascaris

OBRA SOCIAL

EDAD

HOSPITAL 107 ☐

SERV. EMERGENCIAS ☐

PATRULLERO ☐

INGRESO

INTERVENCIÓN POLICIAL ☐

DERIVACIÓN ☒

AMBULATORIO ☐

ACOMPANANTE SI NO OBSERVACIONES: _____

MOTIVO DE CONSULTA

Uso de

ENFERMEDAD ACTUAL

Dop. Dr. Zuccher -
Siendo 12:08 -

RESUMEN DE HISTORIA CLÍNICA

TRATAMIENTO

PTD
Relaxar su

Claudio G. Rosell
M.P. 64740
Director
Hsp. Dr. J.C. Aramburú

FIRMA Y SELLO MÉDICO A CARGO



Hospital "Dr. Juan Carlos Aramburu"
Pehuajó



EVOLUCION

Apellido y Nombres :

Accionezi Beotiz

Fecha :

31-7-93

H. Clínica N° :

*Paciente estable, afelicitado - TC -
Se retira su hijo y se repone
por fisiocardiología y servicio
de Hda de diéresis.*

Dr. Claudio S. Rosello
MED. EX.
110718

Dr. Claudio S. Rosello
M. P. 94040
Director
Hospital Dr. J. C. Aramburu



Hospital "Dr. Juan Carlos Aramburu"
Pehuajó



EVOLUCION

Apellido y Nombres :

ACCIARESI DE ARIZ

Fecha :

H. Clínica N° :

460161

6/7/23 Se despierta sano e consciente
Se retira de la cama
alta

NOTA

GRISelda ARNÁNDEZ
Médica Gastroenteróloga
M.P. 70.910 N.N. 16.169

Dr. Eladio G. Basello
M.P. 64010
Director
Hospital Dr. J.C. Aramburu

INSTITUCION
Servicio de Gastroenterología



Dirección teléfono email

Fecha 06/07/2023

Estudio: VideoEndoscopia Alta
Anestesiólogo: Martín, Jorge

Médico Solicitante: Hernandez, Griselda
Asistente de Endoscopia: Gonzalez, Sandra

DATOS DEL PACIENTE

Nombre y Apellido ACCIARES, Beatriz
Documento DNI 4377571
Obra Social PAMI CAPITAL

Edad 84
Nro

Motivos de Consulta: Vómitos

Tipo de Estudio: Diagnóstico

Esófago:

Estómago:

Duodeno:

Conclusión: SE COLOCA SNG K108 POR ENDOSCOPIA.



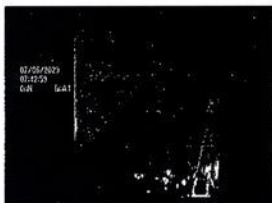

GRISelda HERNÁNDEZ
MÉDICA GASTROENTERÓLOGA
M.P. 70.370 M.N. 115.169

Dr. Claudio G. Rosello
M.P. 6404
Director
Hospital Dr. J.C. Aschuberg

Se deja constancia que este paciente ha sido informado de su incapacidad para conducir vehículos y/o maquinaria luego de la realización del estudio endoscópico bajo anestesia. Se retiró acompañada por personal de Enfermería y/o por familiar. Se dan pautas de alarma y teléfono de contacto en el presente informe.

Esta Unidad de Endoscopia Digestiva realiza desinfección de alto nivel sobre materiales semicríticos y esterilización sobre materiales críticos, conforme a los lineamientos establecidos en la Guía de Procedimientos y Métodos de Esterilización y Desinfección para establecimientos de Salud públicos y privados, Resolución 1547/2007 - Ministerio de Salud de la Nación.

Este informe es confidencial. Secreto médico, alcances del Art. 156 del CPA.

Firma del Responsable



Hospital "Dr. Juan Carlos Aramburu"
Pehuajó



EVOLUCION

Apellido y Nombres :

DOCTORES BENARIZ

Fecha :

H. Clínica N° :

460 161.

27/06/13 Me voy luego fue
evaluado y curado. En muy
buen estado al ser curado.

Dra. LAURA P. ALVAREZ
M.P. 112688
Hospital Dr. J.C. ARAMBURU

Claudio G. Boselli
M.P. 64040
Director
Hospital Dr. J.C. Aramburu

EVOLUCION

Apellido y Nombres: <u>Acciaresi Besky.</u>	
Fecha: <u>9-6-93</u>	H. Clínica Nº:
Paciente de 84 años con trastornos en la expresión, se realizan estudios (adquisición) de probable trastorno de Zenger, imposibilidad de colocación de K108, se solicita derivación a posteriori de la ología por su O.S. Realizo estudios.	

[Signature]
M. TERESA NEGREIRA
FOLIO Nº EN CLINICA ASISTICA
M. P. 100.718

Dr. Claudio G. Rosello
M. P. 64040
Director
Hospital Dr. J.C. Aramburu



Hospital Dr. Juan Carlos Aramburu
Pehuajó

Formulario de Historia Clínica



GUARDIA MÉDICA

Fecha: 26/03	Hora:	Nombre y Apellido: Acuña, Roberto
Procedimiento:	Ambulancia ☒ Helicóptero ☐ Patrullero ☐ Ambulatorio ☐ OS ☐	Edad: 50
Derivación:	☐ Intervención Policial ☐	Prof: Dr. J. C.

Motivo de consulta:

Enfermedad Actual:

Docente requiere de un chequeo de rutina.
Dato -

Antecedentes:

Marcar con una cruz

asma	Epoc	Tabaquismo	Infección Urinaria
VP/TEP	Neumonía	Alergias	Patologías Prostáticas
isnea CF: I II III IV	ACV/TIA	Enf. Hematológicas	
TA	Insuf. Cardíaca	Deterioro Cognitivo	Neoplasias
cardiopatía Isquémica	Epilepsia/Convulsiones	Patología Tiroidea	
tras Cardiopatías	Otras Neuropatías	Enf. Reumatológicas	
alvulopatías	Gastritis/Úlceras	Ant. Psiquiátricos	
rritmias	HDA/HDB	Adicciones	
inco	Hepatopatías	Inmunodepresión	
lat	IRC	Hepatitis B/C	
islipemia	Litiasis	Embarazo posible	

Quirúrgicas Previas (Detallar)

Medicación habitual:	Requisito de Grupo de Sangre de Donador
----------------------	---

Antos positivos al examen físico:

Escala de dolor
Isocóncicas
Arreactivas

Signos Vitales	TA	TAM	FC	FR	TEM	SAT
C.S	Motor /6	Ocular /4	Verbal /5	Total /15	Pupilas	Reactivas
glasgow (oma Scale)					Isocóncicas	Arreactivas

Dr. G. Rosello
M.P. 64040
Director
Hospital Dr. J.C. Aramburu

Laboratorio:

Hematocrito	Glucemia	Sodio	Sedimento Urina: u
Hemoglobina	Urea	Potasio	
Hto. Blancos	Creatinemia	Cloro	
Neutrófilos	Amlasa	Calcio	
Plaquetas	TGO	Magnesio	Estado Ácido-Base
TP	TGP	Troponina	
KPTT	Bil T/D	BNP	ECG
Timero D	FAL	CPK / MB	
Sub Unidad B	PaO / FIO	Lactato	

RX TX

Otras imágenes

Dignóstico Presuntivo:

Cultivos realizados: Hemo ☐ Uro ☐ Espudo ☐ Otros ☐

TRATAMIENTO INDICADO

INTERCONSULTAS REALIZADAS

EVOLUCIÓN

Internación:

Cama:

Hora:

Derivación:

Motivo:

Destino:

Firma y Sello Médico a Cargo

EVOLUCION

Apellido y Nombres:	DCA. ARESI BEATRIZ.		
Fecha:	H. Clínica N°:	460161.	
14/6/23 Clínica Médica Paciente de sexo femenino internado por distonias de cuello a efectos de derivación a centro de mayor complejidad. Paciente apéndice hemodinámicamente estable   Cecilia A. Irigoyen Médica Clínica M.P. 71406 M.N. 149412			
18/6/23 Clínica Médica Paciente de sexo femenino internado por distonias de cuello a efectos de derivación a centro de mayor complejidad. Paciente apéndice hemodinámicamente estable   Cecilia A. Irigoyen Médica Clínica M.P. 71406 M.N. 149412			
19/6/23 Asesoría Neurológica Se refiere la derivación a centro de mayor complejidad 			

20/6/23 En presencia de familiares, se procede a la derivación de la paciente a centro de mayor complejidad   Dr. Claudio G. Rosell M.P. 71406 M.N. 149412 Hospital Dr. J.C. Aramburu			

22-6-23

Percentage estable - Agreed before
for PAMI.

MARIA ESPERANÇA M. B. REFORMA DE VILAS BOAS

23-6-23

Paciente que aguarda derivación.
En comunicación telefónica con PAU.
Será evaluado por el ext de
(postcoelurología) cirugía esófago
postico (Dr D'Antonio)
Se aviso a A.S.

ESPECIALISTA EM CLÍNICA MÉDICA
M. N. BASSA
M. P. 110.718

$\frac{2\sqrt{10}}{2}$ Points to remove on the graph.

Dr. Claudio G. Rosello
M. 4040
Director
Hospital Dr. J. E. Aramburu

Dr. Stella Wille Simell
Esp. en Clínica Infantil
MD 30009

25/6/23 Power de service de patientenley
En spes de deuse

Dra. ~~Angela~~ Finelli
Esp. Clínica Médica
10000



Hospital "Dr. Juan Carlos Aramburu"
Pehuajó



EVOLUCION

Apellido y Nombres : Acearessi, Beatriz

Fecha : 13/6/23

H. Clínica N° :

Paciente estable afilil, se le colocó SNC. (H108),
toma bien los alimentos, juega. En sala, se
agradece el traslado al Centro de mayor complejidad
m. En el momento de salir de gran tamaño.
Fueron dados ya costo enterología

DR. JORGE MARTIN
M.P. 7076 - M.N. 79993

13/6/23

En el día de la fecha se desp de manifestar
fue el Sr. Del Sr. Marcelo no se traslada
de la paciente Acearessi, Beatriz, en calidad
de familiar directo, con motivo de falta
de entrada por un médico clínico, según
manifestó.

DNI. 17300132
2396. 548440-

Dr. Claudio G. Rosello
M. P. 6040
Director
Hospital Dr. J.C. Aramburu

13/6/23 Paciente deslizada en presentación

Paciente estable. Se sigue a favor de

Costo. Se han realizado todos los

se han realizado todos los

se ha

11- Estudios y Seguimiento por favor
anexo posterior

Se defo pedas dentro   Dra. Stella Maris Finelli
Esp. en Clínica Médica
MP 70898

14/06/23 Me estable humanamente epine
Else mezo trasado servicio por
prober Director Benito - de control



15/4/23. Me por parte - si me de con plier
si me de - voy a que de por lo
luna y sino el se con de an for
en historia, estable humanamente.



15/06/23 condiciones

Paciente cuando interacción prologada.

Previsión de evolución

En condiciones de

ECG: RS y TC de que por consenso, que esten,
sile at S-T.

En condiciones de estabilidad

Voluptas Me estable humanamente se viene a
prober la decisión a de O.S. con fin
a por -



Dr. Claudio S. Rosello
M.P. 64040
Director
Hospital Dr. J.C. Mamburu



Hospital "Dr. Juan Carlos Aramburu"
Pehuajó



EVOLUCION

Apellido y Nombres:	DOCTORESI BRAGRIZ.	
Fecha:		H. Clínica N°: 460161.
7/8/23 Hec. de examen hoy se realiza v. de examen - yuel 1p		
8/8/23 Se realiza video de examen donde se evidencian divertículos de Zentker de gran tamaño, evaluado por gastroenterología.		
9/8/23. En plan de evolución por divertículos del duodeno! en la Zentker se indica colocar sonda nasogástrica con control radiológico para su alimentación (K 108), Evaluación por gastroenterología.		
Se solicita derivación por K 108.		
10-6-23		
Pasado con divertículo de Zentker, aguarda derivación.		

DR. ALVAREZ LAURA
M.P. 70767
M.N. 75893
ESPECIALISTA EN CLÍNICA MÉDICA

DR. JORGE ALBERTO MARTIN
MÉDICO
M.N. 70760 - M.N. 75893

DR. JORGE ALBERTO MARTIN
MÉDICO
M.P. 70767 - M.N. 75893

MARIA TERESA VEGREIRA
ESPECIALISTA EN CLÍNICA MÉDICA
M.N. 70761 - M.P. 110716

MARIA TERESA VEGREIRA
M.P. 110716
M.N. 70761

Dr. Claudio G. Rosello
M.P. 64040
Director
Hospital Dr. J.C. Aramburu

sin defensas en el momento posterior
Refiere dolor post. ingesto.

Se indica dieta blanda por la noche
y ligando al mesenterio

ARIEL VICENTE
CIRUJANO - GASTROLOGO
M.P. 113447 - M.N. 601219

10-6-2023

faia: paciente despierta, semada. Familiar refiere que desayunó
y no tostó. Luego de hacerla, ni quedó voz gorgorosa.
Se dejan pautas de higiene y de postura a la hora de la alimentación.
Se sugiere TC con psicología.

RENDA LAMANNA
- OF FONOAUDIOLÓGIA
M. P. 5428

Dr. Claudio G. Rosello
M. P. 64040
Directivo
Hospital Dr. J. G. Aramburu

11-6-23

Enrolado - afétil - Apuro de la respiración

MARIN V. ROSA
CIRUJANO
MEDICA
M. P. 111678

12-6-23

Paciente con diagnóstico de divertículo de ^{intestino} ~~intestino~~
gigante con trast. deglutatorio que, se corroboró
SAB (K'103) por video endoscopia. Se sugiere con
tratamiento para derivación a centro de mayor complejidad.

AM



Hospital "Dr. Juan Carlos Aramburu"
Pehuajó



EVOLUCION

Apellido y Nombres: Acciaresi, Restriz

Fecha:

H. Clínica N°:

460161

02/06/23

Tg = ~~Tr~~ Tr ~~se~~ se ~~de~~ de ~~la~~ la ~~que~~ que ~~se~~ se ~~está~~ está ~~desarrollando~~ desarrollando. Quedan restos intra-oral, movimientos lentificados y limitados de las estructuras orolingüofaríngeas.
voz ~~apropiada~~, mal manejo de secreciones. Tos débil.
Se realiza higiene oral, realizarla 3 veces al día, se dan pechos a la flia.
Prueba con líquido claro no tolerando.
Alimentación procesada + líquidos espesados.
Conducta expectante.

EVOLUCION

Florencia Reina
M.P. 4224

03/06/23

Tg = Paciente despierta. Se prueba con líquido espesado, buena tolerancia.
Continuar con alimentación procesada + líquidos espesados.
Conducta expectante.

INES BALLEIRO
Lic. ONCOAUDIOLÓGICA
M.P. 5252

Claudio G. Rosello
M.P. 64040
Director
Hospital Dr. J.C. Aramburu

5/6/23

Paciente afilil con lesion alte de esofago
segun TAC. por VEDA lesion total con ulceras
lineales en 1/3 inferior de esofago, se fable con
gestos entubros para realitar nuevamente VEDA
se sigue con liquidos + Espesante.

DR. ALBERTO MARTIN
MEDICO
M.P. 70780 - M.N. 78395

05/06/23

Fajz = Paciente sentado fuera de la cama. Rehabilitación



M. Florencia Raina
M.P. 4724

6/6/23. Paciente estable, afilil en ayunas que
realizar VEDA en un mano de la triel evaluada
por Gestos entubros. ¿puedo identificados de fuente?

DR. ALBERTO MARTIN
MEDICO
M.P. 70780 - M.N. 78395

7/6/83 Me usen un manual de 15 cm x 2
afilil - suero vicio de hueso. Muebles
de tuer.



07/06/23

Fajz = Pte despierto. Refiere un calor que quemó de los
costos, y estornudos. Se escucha congestionado.
Precaución con las ingestas (procedo + líquidos
pasados).


LIC. M. FLORENCIA RAINA
FISIOTERAPEUTA
M.N. 8178 - M.P. 4724

Dr. Florencia G. Rosello
44040
ctor
Dr. C. Aramburu

EVOLUCION

Apellido y Nombres :	Nelson BEARRE	
Fecha :	H. Clínica N° :	460161
30/03/23 Mr. en gine - desahogado u. pl. lucida - no hay flier buena entesa con hijo Mr. h. de dep. de la familia Ma. Jose Maria - Est 94-95 sin p del - Ratona Dr. Claudio S. Aramburu M.P. 71080 31/5/23 Pese a la de su que por caso intervención por detención del estado personal y NAC hospital de los actualmente efusico, 52 959 e 2/0 por tener un flier todo hospital de los contenidos iguales. 04/06/23 Guardia 02hs Pl. triperitensa (sin esta tomando su medicación habitual evolopril) Indico 5mg de Ambipipino 1. Hoja de Dr. Claudio S. Aramburu M.P. 71080 Dr. Claudio S. Aramburu M.P. 71080		

1/6/23.
Paciente apático con secreciones orofaríngeas, secreción
placas y flemas con equívocos de tos imitativas.
neumonia aspirativa? basal derecha. En ayunas
para mañana realizar VEDA; se pide TAC de tórax
y cortes finos.

Jorge A. Rosello MARTIN
M.C. J
M.P. 70760 - M.H. 79890

2/6/23

Paciente en seguimiento por parte,
realizó VEDA en el día de hoy.
Se solicita evolución por gastroenterología

3/6/23 Me en home
en home en Fono.

DR. LAURA POALVAREZ
M.P. 71300
HOSPITAL DR. J.C. ARAMBURU

4/6/2023

Paciente con trastorno deglutorio, en estudio
complementario (TAC) se observa leve obstructivo
en alto en esófago proximal, que no fue
evidenciado en VEDA aceptando líquidos + espesante
con leve trastorno cognitivo se trata con
gastroenterología para repetir VEDA en el día
de mañana. Distr. Sp

Dr. JORGE A. ROSOLLO MARTIN
M.C. J
M.P. 70760 - M.H. 79890

Dr. Claudio G. Rosello
M.P. 64040
Director
Hospital Dr. J.C. Aramburu



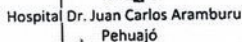

Fecha: Ingreso:	Hora: 15:19.	Nombre y Apellido <u>Bastar</u>	<u>Jacuaris</u>
Ambulancia ☐	Helicóptero ☐	Motocullero ☐	Ambulatorio []
Derivación ☐	Intervención Policial ☐		
Motivo de consulta: <u>Derramadura Nerviosa</u>			
Enfermedad Actual: <u>Traslado por el Dr. Castro Soto</u> <u>Paciente hipertenso, del sistema nervioso, con</u> <u>dolor, desorientación</u>			
Antecedentes: Marcar con una cruz			
Asma	Epic	Tabaquismo	Infección Urinaria
TVP/TEP	Neumonía	Alergias	Patologías Prostáticas
Disnea CF: I II III IV	ACV/TIA	Deficiencia Cognitiva	Enf. Hematológicas
HTA	Insuf. Cardíaca	Epilepsia/Convulsiones	Neoplasias
Cardiopatía isquémica	Otras Cardiopatías	Gastritis/Úlceras	Patología Tiroides
Valvulopatías	HDA/HDB	Hepatopatías	Enf. Reumatológicas
Arritmias	RC.	Hepatitis B/C	Ant. Psiquiátricos
Síncope	Litiasis	Embarazo posible	Adicciones
Diabetes			Inmunodepresión
Dislipemia			
Cirugías Previas (Detallar)			
Medicación Habitual:	- <u>Enalapril</u> - <u>Oxazepam</u>		
Datos positivos al examen físico: <u>BP 160/90 mmHg</u> <u>Rosales en la cara</u> <u>Signos de hipertensión</u>			
Exámenes de Laboratorio: <u>Prueba de Rubeola</u> <u>Prueba de Sarampión</u>			
Signos Vitales	TA	TAM	FC
G.C.S (Glasgow Coma Scale)	Motor /6	Ocular /4 Verbal /5 Total /15	Pupilas
			FR Isocóricas Anisocóricas
			TEM Reactivos A reactivos

Laboratorio:

Hematocrito	Glucemia	Sodio	Sedimento Urinario :
Hemoglobina	Urea	Potasio	
Rto. Blancos	Creatinemia	Cloro	
Neutrófilos	Amilasa	Calcio	
Plaquetas	TGO	Magnesio	Estado Acido Base :
TP	TGP	Troponina	Flo %
KPTT	Bil T/D	BNP	
			ECG
Dímero D	FAL	CPK / MB	
Sub Unidad B	PaO / FIO	Lactato	

RX TX

Otras imágenes

Dignóstico Presuntivo:

Cultivos realizados: Hemo ☐ Uro ☐ Espudo ☐ Otros ☐

TRATAMIENTO INDICADO

1) H. e 28 gts + mlt
 2) c. h
 3) Anged + p. h. 1.5 = 112h

INTERCONSULTAS REALIZADAS

4) Cont. - b. g. c. h. h.
 5) Ougl - h. h.
 6) b. h. h.

EVOLUCIÓN

7) Anged - h. h. h.
 8) Anged - 31 h.

Internación:

Cama:

Hora:

Servicio

Derivación:

Motivo:

Destino:

Dr. Claudio G. Rosello
 A. P. 1940
 Director
 Hospital Dr. J. C. Aramburu

Firma y Sello Médico a Cargo



Hospital Dr. Juan Carlos Aramburu
Pehujá



GUARDIA MÉDICA

Fecha: 05/01/23	Hora: 20:40	Nombre y Apellido: ACCIARESI BEATRIZ	OS	Edad: 84
Ingreso:	Ambulancia ☐	Helicóptero ☐	Pasillero ☐	Ambulatorio ☐
	Derivación ☐	Intervención Policial ☐	RAH	

Motivo de consulta:

Disfagia

Enfermedad Actual:

De de año, que presento antecedente de divertículo de Zenker y disfagia. Requiere colocación de SNG. Se internó para colocación.

Marilena Urquiza
Médica
M.P. 71990

Antecedentes:		Marcar con una cruz	
Asma	Epoc	Tabaquismo	Infección Urinaria
IVP/TEP	Neumonía	Alergias	Patologías Prostáticas
Disnea CF: I II III IV	ACV/TIA	Enf. Hematológicas	Neoplasias
HTA	Insuf. Cardíaca	Deterioro Cognitivo	Patología Tiroidea
Cardiopatía isquémica	Epilepsia/Convulsiones	Enf. Reumatológicas	Ant. Psiquiátricos
Otras Cardiopatías	Gastritis/Úlceras	Adicciones	Inmunodepresión
Valvulopatías	HDA/HDB	Hepatitis B/C	Embarazo posible
Arritmias	Hepatopatías		
Síncope	IRC		
Diabetes	Litiasis		
Dislipemia			

Cirugías Previas (Detallar)

Medicación

Habitual:

Datos positivos al examen físico

Escala de dolor

Dr. Claudio G. Rosello
M.P. 64040
Fisioterapeuta
Hospital Dr. Juan Carlos Aramburu

Signos Vitales	TA	TAM		FC	FR	TEM	SAT
G.C.S (Glasgow Coma Scale)	Motor /6	Ocular /4	Verbal /5	Total /15	Pupilas	Isocóricas Anisocóricas	Reactivas Arreactivas

Laboratorio :

Hematocrito	Glucemia	Sodio	Sedimento Urinario :
Hemoglobina	Urea	Potasio	
Rto. Blancos	Creatinemia	Cloro	
Neutrófilos	Amilasa	Calcio	
Plaquetas	TGO	Magnesio	Estado Acido Base :
TP	TGP	Troponina	Flo %
KPTT	Bil T/D	BNP	
			ECG
Dímero D	FAL	CPK / MB	
Sub Unidad B	PaO / FIO	Lactato	

RX TX

Otras imágenes

Solicitar 1) IC en
Sint neurológica

Diagnóstico Presuntivo:

Cultivos realizados: Hemo ☐ Uro ☐ Espudo ☐ Otros. ☐

TRATAMIENTO INDICADO

1) CSN POR TURNO
2) CABECERA 40°
3) PHP A 28 GOTAS x' ALTERNO
4) OMEPRAZOL 1 amp / DIA (EV)

INTERCONSULTAS REALIZADAS

EVOLUCIÓN

Internación: Cama: Hora: Servicio:

Derivación:

Motivo:

Destino:

Mariana Aramburo
Médica
M.P. 7.980

Isabel G. Rosello
P. 64044
Directora
Unidad Pr. 1-9, Aramburo

Firma y Sello Médico a Cargo



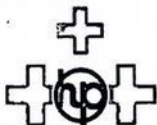

GUARDIA MÉDICA - SERVICIO DE GUARDIA GENERAL

FECHA 28 / 7 2023 HORA 9:30 am APELLIDO Y NOMBRE: Acciarini Beatriz

OBRA SOCIAL

EDAD 84 años

HOSPITAL 107 ☒

SERV. EMERGENCIAS ☐

PATRULLERO ☐

INGRESO

INTERVENCIÓN POLICIAL ☐

DERIVACIÓN ☐

AMBULATORIO ☐

ACOMPañANTE SI NO OBSERVACIONES: _____

MOTIVO DE CONSULTA Sme fibril

ENFERMEDAD ACTUAL Paciente con síndrome fibril con antecedente de disección aórtica de tronco.

RESUMEN DE HISTORIA CLÍNICA Paciente femenina de 84 años con antecedente de disección aórtica la semana anterior y cuyos patólogos de base son hipertensión arterial, diabetes mellitus. Ingreso a guardia por síndrome fibril y confusión de 4 días de evolución. Se realiza ecocardiograma completo, electrocardiograma y se inicia con el tratamiento.

TRATAMIENTO oxigenoterapia, lidocaina paracetamol y diltiazem EV

Dr. Florencia Fernández
Médica UBA
M.P. 73475

FIRMA Y SELLO MÉDICO A CARGO



DIAGNOSTICO PRESUNTIVO Sue febril

CULTIVOS REALIZADOS

HEMO



URO



ESPUTO



OTROS



ESTUDIOS SOLICITADOS ① laboratorio

② ecg

TRATAMIENTO INDICADO

① Oso paracetamol.

② ptp 21 gotas c/f.

③ dieta enteral.

④ medicación habitual (levotiroxina 5mg/día, gabapentina 5mg c/12h, quetiapina 25mg c/12h)

⑤ suero oral 20 mg en agua

INTERCONSULTAS REALIZADAS

① IC con cardiología

EVOLUCIÓN

INTERNACION



NO

CAMA NRO. _____

SERVICIO Urología HORA 9:30 am.

DERIVACION _____

MOTIVO _____

DESTINO _____

OBSERVACIONES _____

Dra. Florencia Fernández
Médica UBA
M.P. 73475

FIRMA Y SELLO DEL MEDICO A CARGO

Claudio G. Rosei
M.P. 65040
Director
del D.T.G. Aramb.

EVOLUCION

Apellido y Nombres :

ACCORDESI DE ARZ.

Fecha : 28-2-23

H. Clínica Nº : 460161

Paciente con antecedentes de Quirófano de Zuber operado el 18/2 en H. de clínicas evolutivas sin alteraciones en la cicatrización es llevado a cirugía por deterioro del sensorio y s. febril?

Paciente con aliento oron por Kio y oral, SKIO permeable - Respuesta a ordenes con dificultad. Estado de conciencia globalmente & A, R, irregular - Sin edemas Hidratación adecuada, ANA (+)

Claudio B. Roselli
M. P. 64040
Director
Hospital Dr. Juan Aramburu

Diéresis a constatación.

Solecito — TC cerebro / Hox

HCL.

evolución cardiología

Hox / Hox

TERESA NEGREIRA
MEDICA
M. P. 10718

29/04/23

Foja: Paciente dormida con SNE.

Continuar con las indicaciones dadas en el Hospital de clínicas.

JES BALLEIRO
LIL FONOAUDILOGIA
M. P. 5252

29/4/23

Paciente con ruidos cardiacos de aorta
AMS - 1^o y 6^o Inf. Arterial
y fvb. Patr. inel

DR. JORGE ALBERTO MARTIN
MEDICO
M.P. 73895

31-7-23

Paciente con ruidos cardiacos por ruidos
fuebles en ciertos ruidos fvb x PAV
distribuido sobre el corazon en corazon
sin aorta de corazon

EKG, ruidos ruidos 80% ruidos
aorta, ruidos. Exhortos. Venulas
aorta.

ruidos Propulsivos x Exhortos fvb
sin otros conductos cardiacos aorta

Alberto Corzo
MEDICO CARDIOLOGO
M.P. 64610

Dr. Claudio G. Rosello
M. P. 64640
Director
Hospital Dr. C. Aramburu



Hospital "Dr. Juan Carlos Aramburu"
Pehuajó



EVOLUCION

Apellido y Nombres: ACUÑESI BEATRIZ

Fecha: 17/08/2023 H. Clínica N°: 460161

PACIENTE FEMENINA DE 64 AÑOS DE EDAD CON ANTERIORES
DE CIRUGÍA POR DIVERTICULO DE ZENKER, HTA, GASTRITIS CRÓNICA,
APENAS DEFECANCIA SECA. INGRESA POR GUARDIA POR ANOREXIA,
NÁUSEAS, ASTENIA. SE REALIZA LABORATORIO, SEDIMENTO URINARIO,
PULS DE TÚRAX, AUSCULTACIÓN Y REVIS SIN CONSTAR PARÁMETROS
LEVE DE EVOLUCIÓN NATURAL DE LA PACIENTE. SOLICITO EVOLUCIÓN
CON PSICOMETRÍA PARA EVOLUCIÓN EXTERNA Y
SEGUIMIENTO AMBULATORIO

PABLO N. RUNGE
Esp. Cirugía General
MN134.672 MP452.162

18/08/23

Paciente lúcida. Discursus coherente. Escasa tolerancia a
la frustración. Se niega a recibir alimentación por
boca. Apto medicación psicofarmacológica sin capeta de medi-
cación de la paciente.

Dra. SANDRA M. LUCERO
ESP. EN PSIC. Y PSICOL. MEDICA
MAT. PROV. 111480
PERITO DE OFICIO

Claudio G. Rosset
M. P. 60040
Director
Hospital Dr. J.C. Aramburu

19/08/2023

Paciente con estado anímico con tristeza, ansiedad y
astenia. Se niega a recibir alimentación por boca. Apto
medicación de la paciente.

PABLO N. RUNGE
Esp. Cirugía General
MN134.672 MP452.162

20/08/2023

PACIENTE DE 64 AÑOS DE EDAD NO PRESENTA MANIFESTACIÓN
AL MOMENTO EN RMN DE EXAMINACIÓN. RMN RMN
VALUADO. RESULTADO NEGATIVO.

PABLO N. RUNGE
Esp. Cirugía General
MN134.672 MP452.162

21/08/2023

PACIENTE RETORNÓ DE 64 AÑOS A EXAMEN CON V. DE
REACCIÓN SENCILLA EN COMBINACIÓN DE EXAMINACIÓN.
SE HABÍA CON VALORES.

PABLO N. RUNGE
Esp. Cirugía General
MN134.672 MP452.162

24/8/23

SE REALIZÓ REACCIÓN DE MONTAUX, CONTROL
EN 48 HS (ANTEBRAZO IZQ)

WENDY SALZAMENDI
ENFERMERA
M.P. 199.308

22/08/2023

PACIENTE CONSULTA MANIFESTACIÓN EN EXAMEN SENCILLA
CIRCUITO TRUENO A DERECHO.

Dr. Claudio G. Rinaldi
M. P. 699.441
Director
Hospital Dr. C. Arana

23/08/2023

SIN CAMBIOS MANIFESTACIONES. EN COMBINACIÓN DE EXAMEN

PABLO N. RUNGE
Esp. Cirugía General
MN134.672 MP452.162

24/08/2023 ACTA RESUMEN.

PABLO N. RUNGE
Esp. Cirugía General
MN134.672 MP452.162

Dr. Claudio G. Rinaldi
M. P. 699.441
Director
Hospital Dr. C. Arana



Hospital Dr. Juan Carlos Aramburu
Pehuajó



GUARDIA MÉDICA

Fecha : 19/03/10	Hora : 10	Nombre y Apellido : AECIARES, BEATRIZ
Ingreso : Ambulancia ☐ Helicóptero ☐ Patrullero ☐ Ambulatorio ☐ OS ☐	Edad :	
Derivación ☐ Intervención Policial ☐		
Motivo de consulta : <i>Detenido por -</i>		
Enfermedad Actual :	<i>Pta. que confuso, con delirio delirio por <i>delirio</i>, se solicita atención en el hospital, por en el momento</i>	
Antecedentes : Marcar con una cruz		
Asma	Epoc	Tabaquismo
TVP/TEP	Neumonía	Alergias
Disnea CF : I II III IV	ACV/TIA	Enf. Hematológicas
HTA	Insuf. Cardíaca	Deterioro Cognitivo
Cardiopatía Isquémica	Epilepsia/Convulsiones	Patología Tiroidea
Otras Cardiopatías	Otras Neuropatías	Enf. Reumatológicas
Valvulopatías	Gastritis/Ulceras	Ant. Psiquiátricos
Arritmias	HDA/HDB	Adicciones
Sincope	Hepatopatías	Inmunodepresión
Diabetes	IRC	Hepatitis B/C
Dislipemia	Litiasis	Embarazo posible
Lesiones Previas (Detallar)		
Medicación Habitual :		
Datos positivos al examen físico	Escala de dolor	
Signos Vitales	TA	TAM
G.C.S (Glasgow Coma Scale)	Motor /6	Ocular /4
	Verbal /5	Total /15
	Pupilas	FR
	Isocóricas	Reactivas
	Anisocóricas	Arreactivas

Dr. Claudio G. Rosello
M.P. 64040
Director
Dr. Juan C. Aramburu